

COLANGIOGRAFIA ENDOSCOPICA RETROGADA

Nombre:	BRICEÑO ROJAS ANAHIS DE LAS	Numero de orden:	175934
ID:	1861084	Edad:	55 Años
Fecha de estudio:	22/06/2022	Aseguradora:	ALIANZA MEDELLIN ANTIOQUIA EPS SAS
Teléfono del domicilio:	3015726535		

ANTECEDENTES DE IMPORTANCIA: NO

ALERGIAS: KETOPROFENO

INDICACION DEL ESTUDIO: PB. COLEDOLITIASIS

Se inicia procedimiento con los protocolos y elementos de protección personal de acuerdo a las recomendaciones implementadas por la OMS.

SEDACION: MIDAZOLAM 5MG, MEPERIDINA 25MG, KETAMINA 25MG BUSCAPINA 20 MG



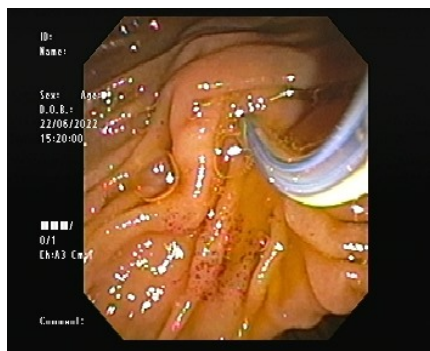

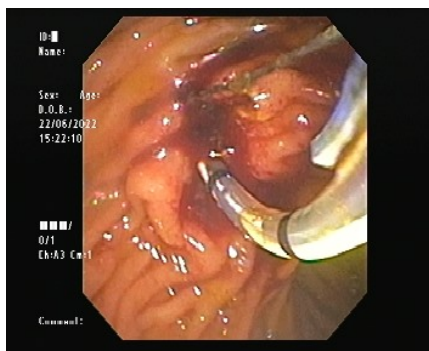

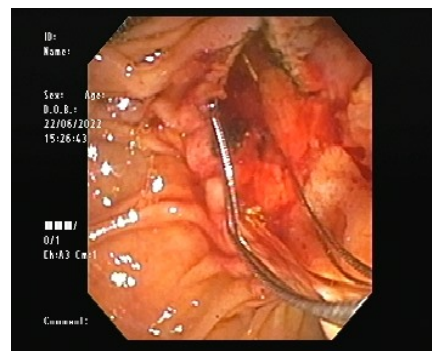

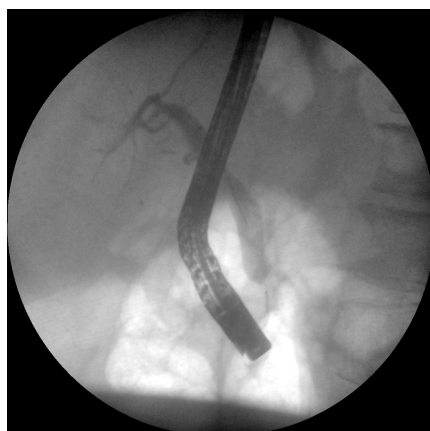

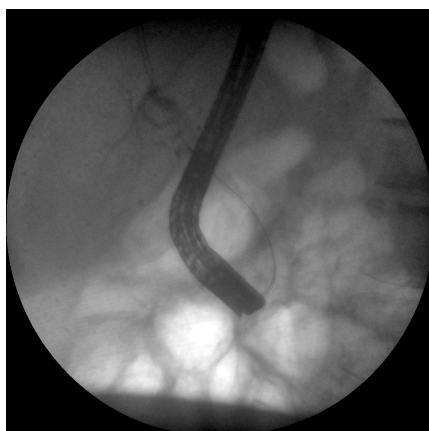

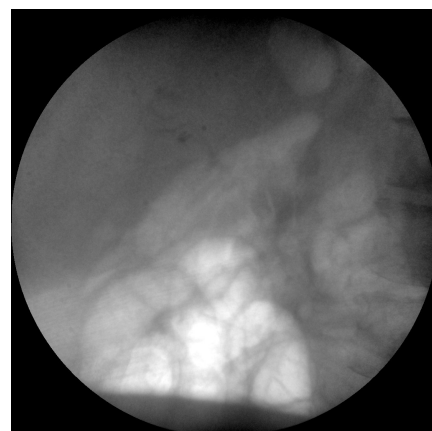

DUODENO:

Normal

PAPILA:

Normal

CANULACION:

Facil

PRECORTE:

No

CONDUCTO PANCREATICO:

No evaluado.

VIA BILIAR:

Con dilatacion en toda su extension y con pequeña imagen distal dudosa de calculo.

ESFINTEROTOMIA:

amplia

TERAPEUTICA:

Exploracion con canastilla, balon y lavado sin hallazgos. Vaciamiento adecuado.

DIAGNOSTICO:

DILATACION DE LA VIA BILIAR

ESFINTEROTOMIA - EXPLORACION

HERNANDO JOSE VELEZ PINZON

REG: 240-87

CIRUJANO ENDOSCOPISTA.

RECOMENDACIONES:

Se realizó colangiopancreatografía retrógrada endoscópica, puede presentar dolor y/o sangrado si esto sucede y usted es paciente ambulatorio consulte a urgencias de su EPS con los resultados del examen. Por efecto de los sedantes a los que fue expuesto deberá tener los siguientes cuidados: No conducir vehículo, no realizar actividades que requieran concentración, ni esfuerzo durante las próximas 3 horas. Iniciar dieta después de 1 hora de terminado el estudio, que no contengan alimentos calientes, lácteos, ni bebidas gaseosas.