



HISTORIA DOMICILIARIA EVOLUCIONES

HOME GROUP S.A.S.

NIT 900137119-1

Teléfono

Identificación CC 43623664

Fecha de nacimiento 18/04/1975

Dirección Calle 6 50 21

Email

Paciente LUZ ADIELA CATAÑO BUSTAMANTE

Edad 49

Sexo F

Régimen SUBSIDIADO

Página 1 de 2

Historia clínica 43623664

Entidad ALIANZA MEDELLIN ANTIOQUIA EPS S.A.S

Dirección CR 74 NO. 91 - 102, BRR ROBLEDO, MEDELLIN

Ciudad MEDELLIN

E-mail

Responsable

Estado civil

Barrio

Departamento ANTIOQUIA

Parentesco

Ocupación

Zona Urbana

Teléfono - 3146265102 - 31474941

Teléfono

Estrato

N. Afiliación

Tipo vinculación SUBSIDIADO

CIE-10: K570 - ENFERMEDAD DIVERTICULAR DEL INTESTINO DELGADO CON PERFORACION Y ABSCESO

Evolución de MEDICO GENERAL

Fecha / hora de atención 07/07/2024 14:41

Fecha de digitalización 07/07/2024 21:58

Tipo de admisión EVOLUCIÓN MÉDICA

Signos vitales

T.A. (Mm/Hg) 100/70

F-C (x/min) 88

F-R (x/min) 17

T (°) 36

S.O (%) 96

Glucometría (mg/dl)

Talla (m)

Peso (kg)

IMC (kg/m²)

Diagnósticos

De entrada K572

ENFERMEDAD DIVERTICULAR DEL INTESTINO GRUESO CON PERFORACION Y ABSCESO

De salida K572

ENFERMEDAD DIVERTICULAR DEL INTESTINO GRUESO CON PERFORACION Y ABSCESO

Evoluciones

PACIENTE DE 49 AÑOS DE EDAD, VIVE EN COMPAÑÍA DE LA FAMILIA, BUENA CLASE FUNCIONAL, BUEN SOPORTE SOCIAL, SIN ANTECEDENTES PATOLOGICOS DE IMPORTANCIA PREVIOS, AHORA HOSPITALIZADA EN CASA PARA COMPLETAR ESQUEMA DE MANEJO ANTIBIOTICO CON CIPROFLOXACINA 400 MG CADA 12 HORAS POR 14 DÍAS POR CUADRO DE PERITONITIS SECUNDARIO A ENFERMEDAD DIVERTICULAR PERFORADA, PORTADORA DE COLOSTOMÍA, CON ABDOMEN ABIERTO YA CERRADO, ACUDO A VISITA MEDICA. En cita previa se ordena manejo analgésico, con buena evolución clínica sin embargo paciente presenta inversión del estómago de colostomía, se ordenó además Curaciones por Clínica De Heridas las cuales están cumpliendo, exámenes de 27 de junio reportan leucocitos 10.8. hemoglobina 9.9, PCR 11.

Concepto del profesional para continuar el tratamiento

Debe continuar hospitalizada en casa para recibir tratamiento endovenoso y Curaciones por

Actividades de apoyo o recomendaciones dadas a coterapeutas

Curaciones por Clínica De Heridas, aplicación de medicamento endovenoso

Subjetivo

Paciente con mejoría del dolor sin embargo aún presenta el mismo en una escala 5/10, ya deambula Sin ayuda. Presenta inversión del estomá de colostomía con salida de material purulento al

Objetivo

Consciente orientada alerta colaboradora, mucosas rosadas, cuello móvil sin adenopatías, tórax normo expansible, ruidos cardiacos rítmicos sin soplos, murmullo vesicular universal sin agregados patológicos. Abdomen blando depresible, no doloroso la palpación en sitio de inserción de Dren, Heridas línea media abdominal cubierta con apósitos limpios, colostomía con esto me ha invertido con salida de aparente material purulento. Resto del examen físico normal no hay irritación peritoneal. No hay edema de miembros inferiores

Análisis

Paciente con antecedente de enfermedad diverticular perforada con peritonitis secundaria en el momento portadora de colostomía derivativa y dren peritoneal. Con dolor modulado, paraclínicos que aún presentan PCR elevada sin embargo no conozco la previa, ordenó nuevamente paraclínicos de control al examen físico con esto mande colostomía invertido por lo cual ordenó ingreso por urgencia para revisión de la misma, se dan recomendaciones y signos de alarma. Porque no manejo analgésico

Plan

**HISTORIA DOMICILIARIA EVOLUCIONES****Página de****HOME GROUP S.A.S.****Historia clínica 43623664**

NIT 900137119-1

Dirección Calle 6 50 21**Teléfono****Email****Identificación CC**
43623664**Paciente LUZ ADIELA CATAÑO BUSTAMANTE****Fecha de nacimiento**
18/04/1975**Edad** 49**Sexo** F**Régimen** SUBSIDIADO**Entidad** ALIANZA MEDELLIN ANTIOQUIA EPS S.A.S

1. Tramadol 50 mg cada ocho horas por cuatro días
2. Remisión al servicio de urgencia para revisión de estoma de colostomía
3. Debe continuar con Curaciones por Clínica De Heridas
4. Ordenó hemograma, PCR

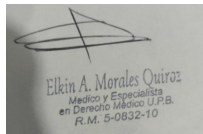

**ELKIN AGUSTÍN MORALES QUIROZ**

CC: 1047379445

MEDICO GENERAL